
La question diagnostique du Dr Watson

Pied tordu **Anamnèse**

Consultation d'une secrétaire médicale de 56 ans. Le 2 janvier 2016, la patiente avait manqué une marche et dévalé les escaliers. Elle n'avait auparavant ressenti aucun vertige ni aucune palpitation. Depuis sa chute, elle souffrait de douleurs sur le côté extérieur de la cheville et de douleurs au niveau de la partie supérieure du mollet lors de la marche.

Observations de l'examen clinique

Hématome latéral au niveau de l'articulation tibio-tarsienne gauche avec douleur à la pression et tuméfaction. Position debout sur une jambe possible, mais légèrement douloureuse. Pression sanguine: 142/84 mm Hg. Pouls: 71, régulier.

Que faire?

Edy Riesen et Dr Watson^a

^a L'auteur a pris ce pseudonyme afin d'éviter que la patiente ne puisse être reconnue sur la base des descriptions et des photos présentées.

(La résolution du cas se trouve à la page 306)



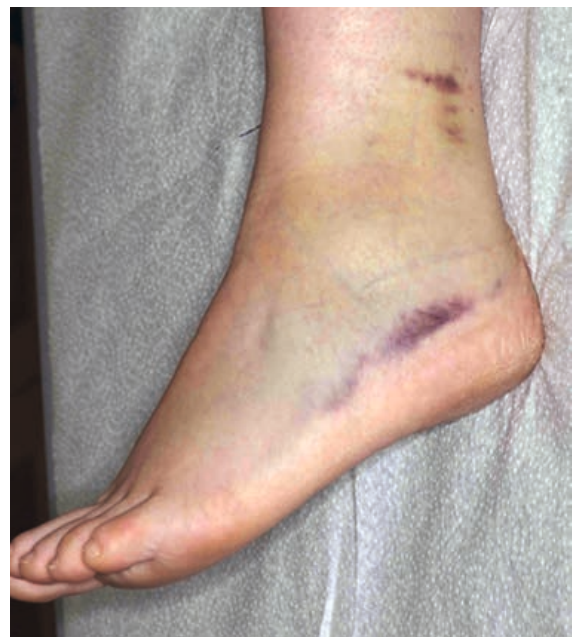

Cette série est également ouverte à d'autres auteurs. Vous souhaitez aussi présenter des cas particuliers issus de votre pratique? Dans ce cas, écrivez-nous à office[at]primary-hospital-care.ch.