Perle anamnestique: gangrène gazeuse

Un jeune homme nous a été adressé un samedi après-midi en raison d'une suspicion de gangrène gazeuse, car un emphysème sous-cutané crépitant était apparu au niveau du visage et du cou. La radiographie thoracique montrait également la présence d'air au sein du médiastin et dans le péricarde.

L'anamnèse a révélé que le patient s'était rendu chez son dentiste dans la matinée et avait reçu un traitement par foret à grande vitesse. Lors de cette procédure, il se peut qu'un emphysème interstitiel disséminé se manifeste dans de rares cas lorsque l'air comprimé s'échappe en passant sous la muqueuse buccale.

B. G.



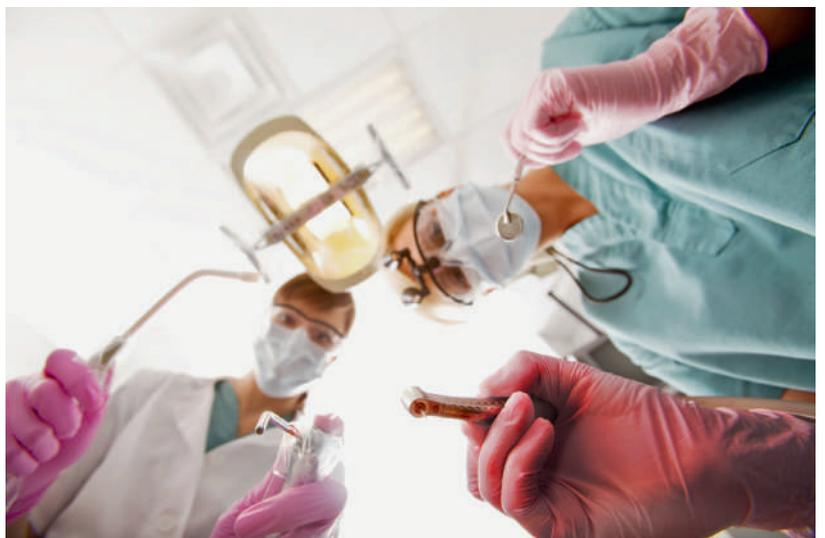

Crédit photo
© Leaf | Dreamstime.com