

Les cas étranges du Dr Watson

Résolution du cas «Eczéma sous-mammaire asymétrique»

Carcinome mammaire gauche avancé. La tumeur et l'œdème concomitant provoquent une augmentation considérable du volume du sein gauche. Il en résulte une «chambre humide», qui constitue un milieu idéal pour les levures du genre *Candida*.

Remarque: S'interroger et réfléchir à la manière dont une anomalie inhabituelle et inattendue est survenue peut fournir la clé du diagnostic! Dans ce cas, il était primordial de «faire aboutir» l'examen clinique actif.



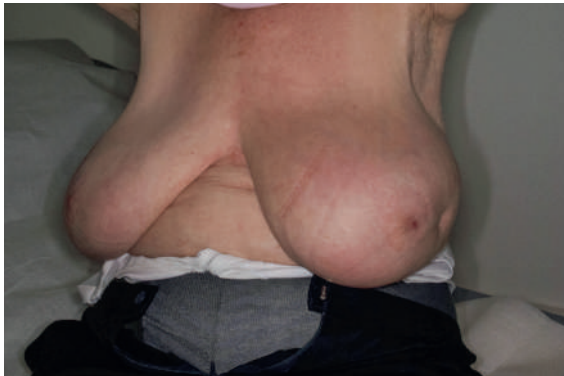

Figure 1: Vue frontale permettant de comparer le côté gauche et le côté droit.



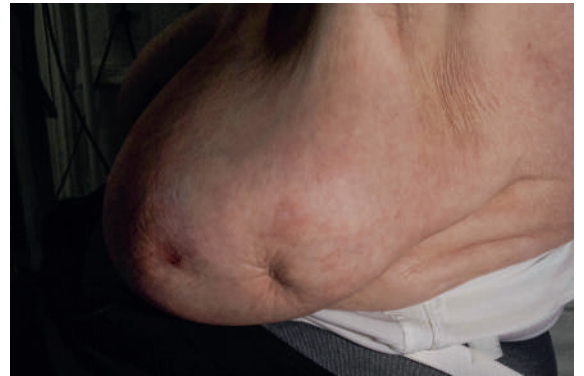

Figure 2: Tumeur avancée du côté gauche.