

## Les cas étranges du Dr Watson

# Doigt bleu

### Dr Watson<sup>a</sup>

<sup>a</sup> L'auteur a pris ce pseudonyme afin d'éviter que la patiente ne puisse être reconnue sur la base des descriptions et des photos présentées.

### Anamnèse

Une femme de 62 ans se plaint de douleurs soudaines au niveau de l'index gauche, sans raison apparente.

### A quoi pensez-vous, avez-vous trouvé le diagnostic?

Vous trouverez la solution à la page 398.

### Diagnostic

Analyses de laboratoire:

- Hémogramme normal, y compris plaquettes
- Quick >100%

Test de Rumpel-Leede négatif.



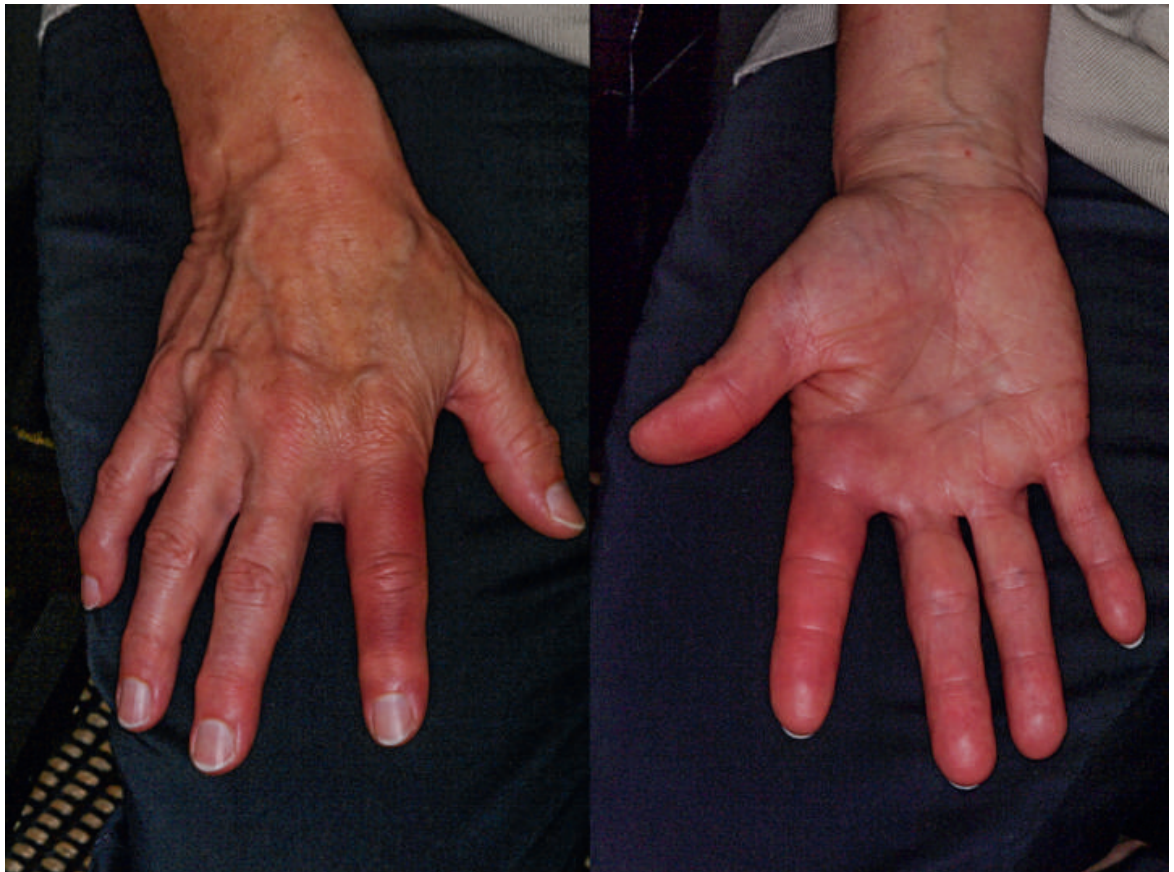

Cette série est également ouverte à d'autres auteurs. Vous souhaitez aussi présenter des cas particuliers issus de votre pratique? Dans ce cas, écrivez-vous à [office\[at\]primary-care.ch](mailto:office[at]primary-care.ch)