

Les cas étranges du Dr Watson

Nodules au niveau du pied

Dr Watson^a

^a L'auteur a pris ce pseudonyme afin d'éviter que la patiente ne puisse être reconnue sur la base des descriptions et des photos présentées

Anamnèse

Une patiente de 55 ans souffre d'un carcinome mammaire qui a fait l'objet d'une opération en 2013, suivie d'une radiothérapie et d'un traitement par Nolvadex®. En 2015, une gastroscopie a révélé une gastrite antrale érosive dans le cadre d'une insuffisance du cardia. La patiente se plaignait d'une impression de boule. Elle présente également une polyarthrose. Depuis 6 mois, la patiente constate des nodules indolores au niveau de la plante des pieds. Elle a l'impression qu'il s'agit d'un problème similaire à celui dont

souffrait son père, qui avait des «doigts raccourcis et des indurations au niveau de la paume des mains».

Observations

Nodules plantaires bilatéraux, de consistance assez ferme, situés au niveau de la partie médiale de la voûte plantaire et sous le gros orteil.

Quel est votre diagnostic?

Vous trouverez la résolution à la page 209.



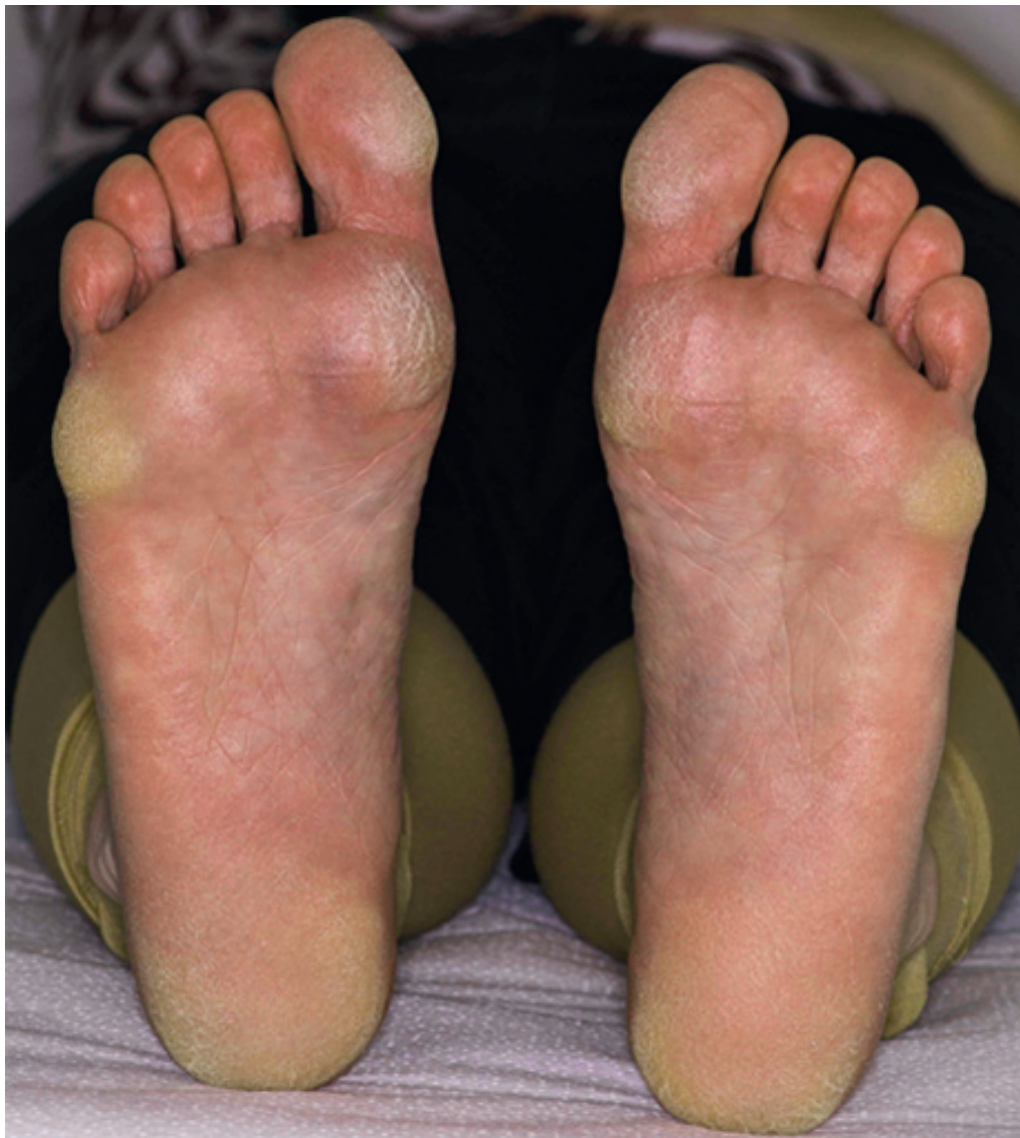

Cette série est également ouverte à d'autres auteurs. Vous souhaitez aussi présenter des cas spécifiques issus de votre pratique? Dans ce cas, écrivez-nous à [office\[at\]primary-care.ch](mailto:office[at]primary-care.ch)