

## APPRENDRE

Les cas étranges du Dr Watson

# Un coup de poing lourd de conséquences

**Dr. Watson<sup>a</sup>**

<sup>a</sup> L'auteur a pris ce pseudonyme afin d'éviter que le patient ne puisse être reconnu sur la base des descriptions et des photos présentées.

**Anamnèse**

Un homme de 46 ans rapporte que sa main droite est enflée depuis une altercation avec sa femme ponctuée de plusieurs coups de poing.

**Observations**

La main droite est enflée du côté ulnaire. Un hématome s'observe au niveau de l'auriculaire. Ce dernier

est légèrement déplacé de son axe vers le côté ulnaire (fig. 1). Il existe une douleur à la pression au sein de la partie distale de la tête métacarpienne au niveau du 5<sup>e</sup> rayon (auriculaire).

Lors de la flexion des doigts, l'auriculaire droit pointe davantage vers le radius que le gauche (fig. 2).

**Quel est votre diagnostic?**

Vous trouverez la résolution à la page 240.

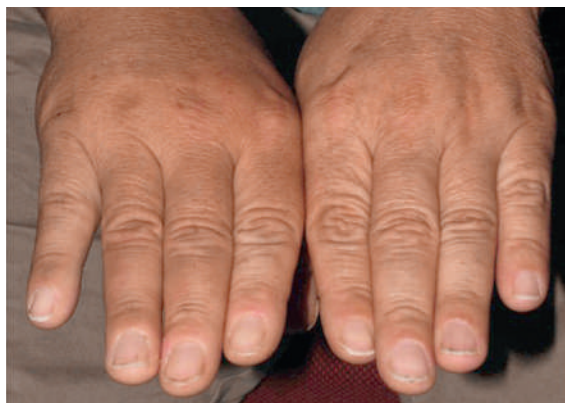

**Figure 1**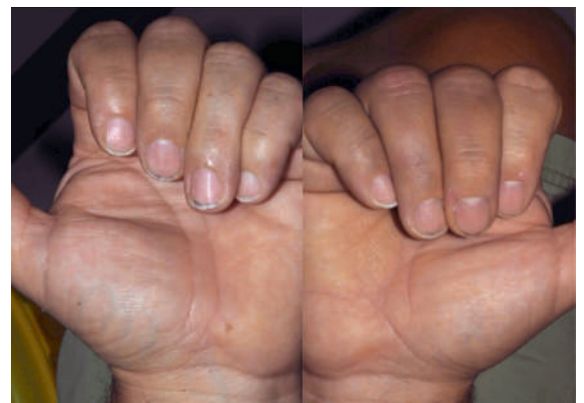 **Figure 2**

Cette série est également ouverte à d'autres auteurs. Vous souhaitez aussi présenter des cas spécifiques issus de votre pratique? Dans ce cas, écrivez-nous à [office\[at\]primary-care.ch](mailto:office[at]primary-care.ch)