

Les cas étranges du Dr Watson

«Eczéma» sous-mammaire asymétrique

Dr Watson^a

^a L'auteur a pris ce pseudonyme afin d'éviter que la patiente ne puisse être reconnue sur la base des descriptions et des photos présentées

Anamnèse

Une veuve de 88 ans se rend en consultation car elle présenterait depuis 2 jours (?) une éruption suintante, provoquant des démangeaisons et une légère sensation de brûlure, localisée avant tout sous le sein gauche. Elle ne soulève que très légèrement son pull-over et son soutien-gorge. Le médecin de famille doit accomplir un grand travail de persuasion jusqu'à ce que la patiente accepte finalement de dégager son buste. Ce n'est que lorsque le médecin demande à voir le côté droit également qu'il constate que l'exanthème est nettement moins prononcé du côté droit. Ca y est, tout devient plus clair!

Affections connues

Il est connu que la patiente souffre de paranoïa depuis 2010 et qu'elle a peur qu'on veuille la chasser de chez elle. On lui prêterait également une relation avec un chauffeur de taxi turc. Elle a obtenu 16 points au test du

Mini Mental State (MMS); au test de la montre, elle a encore obtenu 3 points. L'étiologie de la démence est indéterminée. Par ailleurs, la patiente présente une bradycardie sinusale connue et elle a fait l'objet d'une hystérectomie/annexectomie en raison d'un adénocarcinome.

Question

Quelle pourrait être la cause de l'exanthème? Pourquoi est-il beaucoup plus prononcé du côté gauche que du côté droit?

Vous trouverez la résolution à la page 191.

Cette série est également ouverte à d'autres auteurs. Vous souhaitez aussi présenter des cas spécifiques issus de votre pratique? Dans ce cas, écrivez-nous à [office\[at\]primary-care.ch](mailto:office[at]primary-care.ch)



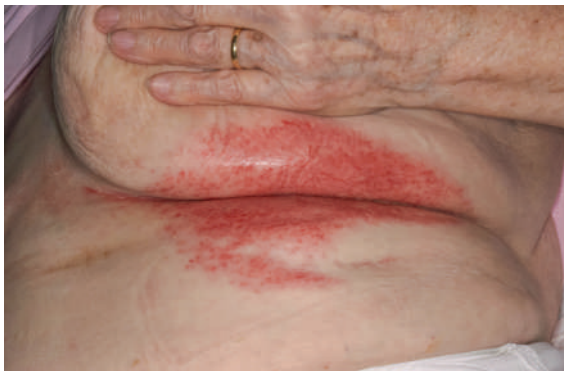

Figure 1: Sein gauche.



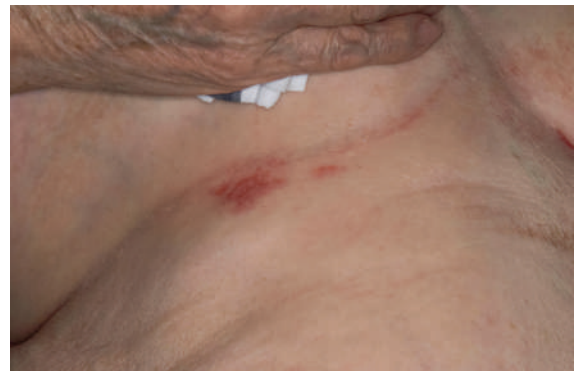

Figure 2: Sein droit.