

Die seltsamen Fälle des Dr. Watson

Auflösung zu «Asymmetrisches submammäres Ekzem»

Fortgeschrittenes linksseitiges Mammakarzinom. Tumor und Begleitödem verursachen eine erhebliche Gewichtszunahme der linken Brust. Dadurch entsteht eine «feuchte Kammer», ein ideales Milieu für Candida.

Merke: Sich wundern und überlegen, wie ein nicht alltäglicher und unerwarteter Befund entstanden ist, kann den Schlüssel zur Diagnose liefern! In diesem Fall war es ganz wichtig, die aktive klinische Untersuchung «durchzusetzen».



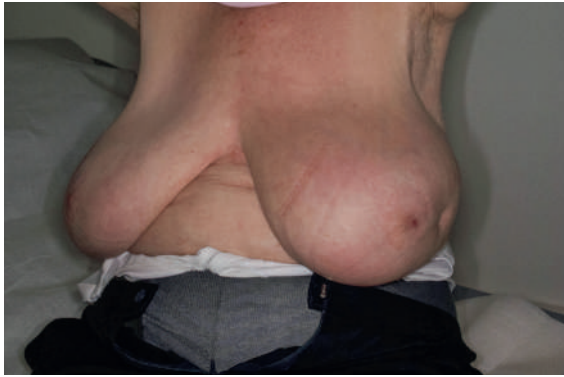

Abbildung 1: Seitenvergleich frontal.



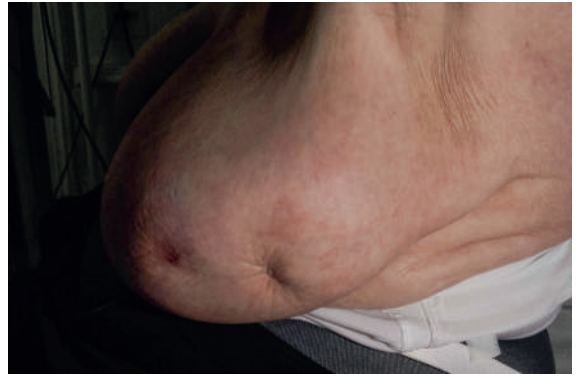

Abbildung 2: Fortgeschrittener linksseitiger Tumor.