

Die seltsamen Fälle des Dr. Watson Auflösung zu «Geschwollene Beine»

Der angeordnete Ultraschall zeigte eine riesige Retentionsblase von 3–4 Litern Volumen, bis in den Oberbauch reichend. Sonographisch keine wesentliche Prostatahyperplasie.

Nebenbefund: Cholezystolithiasis.

Die Einlage eines Katheters «kuriert» den Tumor augenblicklich! Ohne zuverlässige Angaben des Patienten ist und bleibt eine Diagnose schwierig.

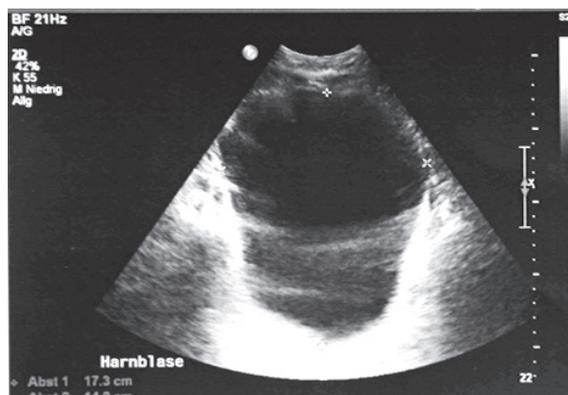

Abbildung 1: Harnblasenultraschall.



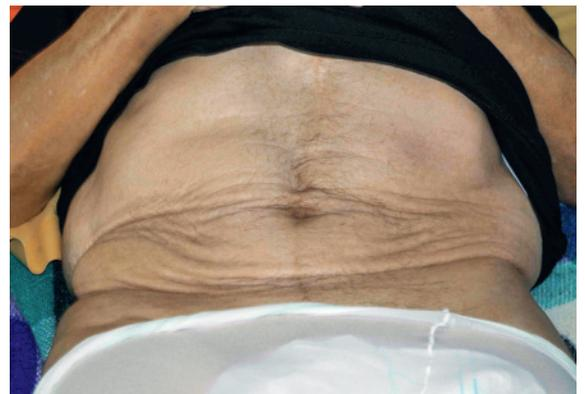

Abbildung 2: Bauch nach Ablass von 3 Litern Urin.