

## Die seltsamen Fälle des Dr. Watson

# Knoten im Fuss

Dr. Watson<sup>a</sup>

<sup>a</sup> Der Autor hat zur Vermeidung von wiedererkennbaren Patientenbeschreibungen und -bildern dieses Pseudonym angenommen

### Anamnese

Die 55-jährige Patientin leidet an einem Mamma-karzinom, das 2013 operiert und mit Radiotherapie und Nolvadex nachbehandelt wurde. 2015 wurde gastroscopisch eine Antrumgastritis mit Erosionen bei einer Kardiainssuffizienz diagnostiziert. Sie klagte über eine Globussymptomatik. Es besteht auch eine Polyarthrose.

Seit einem halben Jahr bemerkt die Patientin Knoten an den Fusssohlen, die nicht schmerzen. Sie habe das Gefühl, sie bekomme etwas Ähnliches wie ihr Vater, der

unter «Verkürzungen der Finger und Verhärtungen in den Handflächen» gelitten habe.

### Befund

Plantare, etwas derbe Knoten beidseits im medialen Fussgewölbe und unter der grossen Zehe.

### Wie lautet Ihre Diagnose?

Die Auflösung finden Sie auf Seite 209.



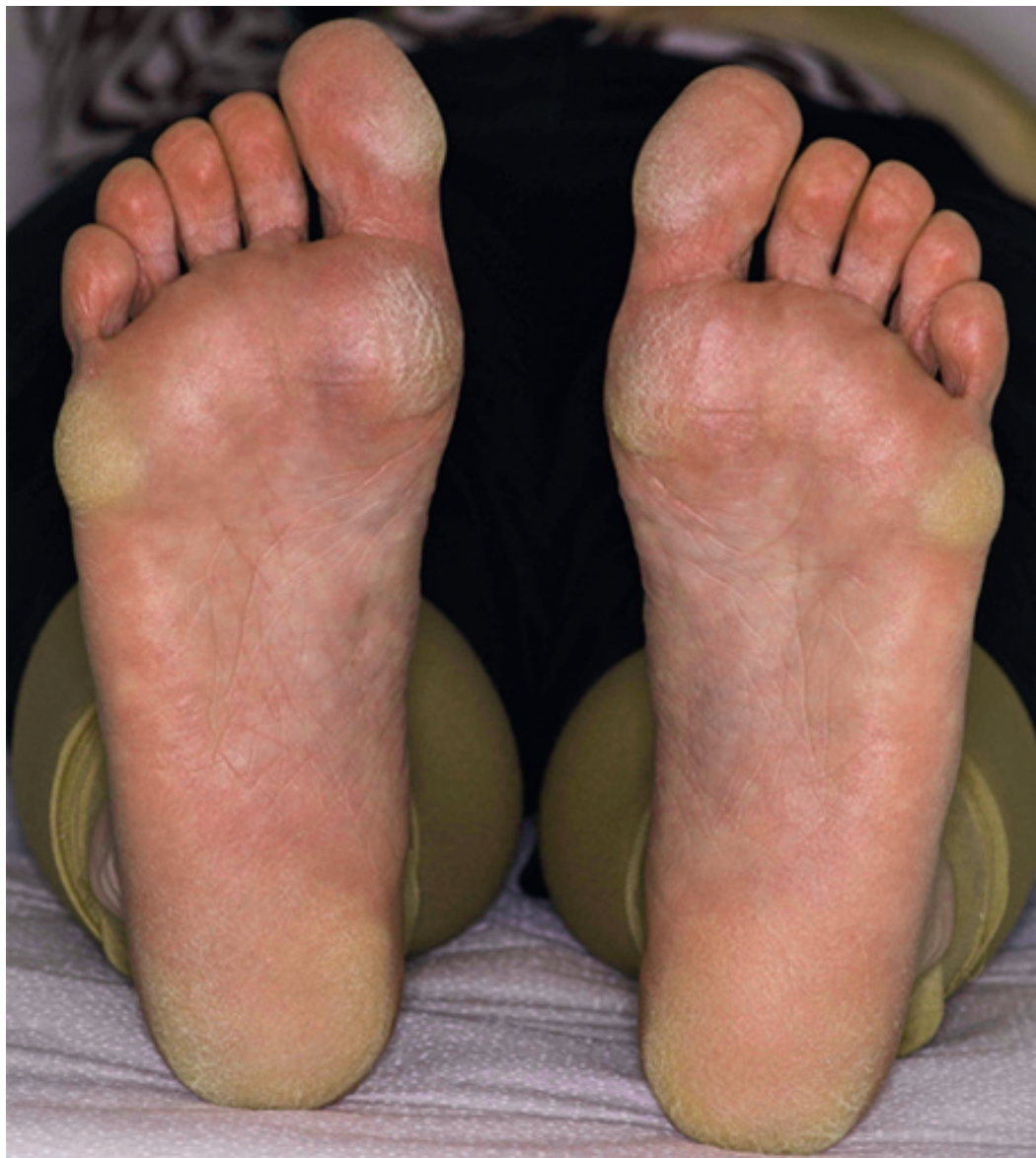

Diese Serie steht auch anderen Autoren offen: Möchten Sie ebenfalls spezielle Fälle aus Ihrer Praxis präsentieren? Schreiben Sie uns unter [office\[at\]primary-care.ch](mailto:office[at]primary-care.ch)