

LERNEN

Die seltsamen Fälle des Dr. Watson

Ein Faustschlag mit Folgen

Dr. Watson^a^a Der Autor hat zur Vermeidung von Rückschlüssen auf die Identität von Patienten dieses Pseudonym angenommen**Anamnese**

Ein 46-jähriger Mann berichtet, dass seine rechte Hand seit einer Auseinandersetzung mit der Frau mit mehreren Faustschlägen geschwollen sei.

Befund

Die rechte Hand ist ulnar geschwollen. Es zeigt sich ein Hämatom am Kleinfinger. Der Kleinfinger ist leicht aus

der Achse nach ulnar disloziert (Abb. 1). Es besteht eine Druckdolenz im Bereich des distalen Metatarsaleköpfcens des 5. Strahls.

Bei Fingerflexion zeigt der rechte Kleinfinger deutlich weiter nach radial als der linke (Abb. 2).

Wie lautet Ihre Diagnose?

Die Auflösung finden Sie auf Seite 240.

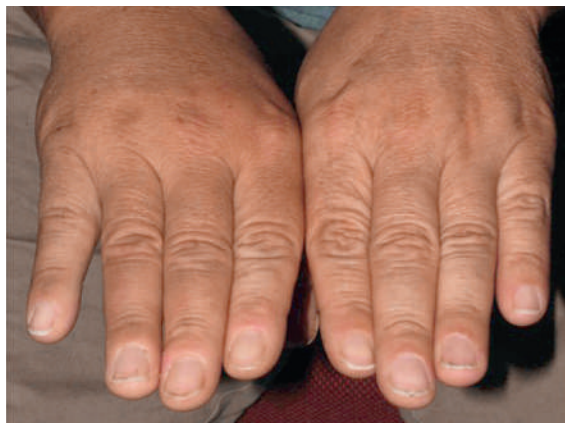

**Abbildung 1**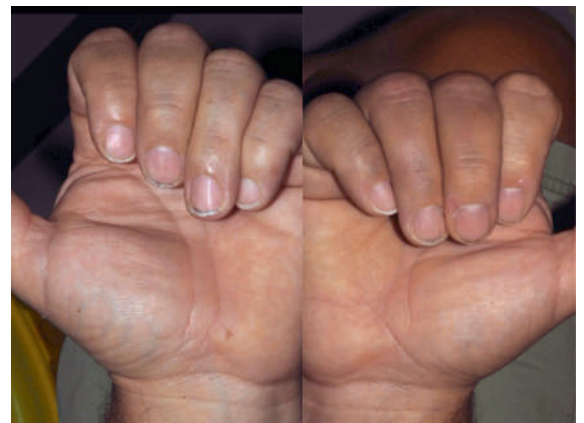 **Abbildung 2**

Diese Serie steht auch anderen Autoren offen: Möchten Sie ebenfalls spezielle Fälle aus Ihrer Praxis präsentieren? Schreiben Sie uns unter [office\[at\]primary-care.ch](mailto:office[at]primary-care.ch)