

Die seltsamen Fälle des Dr. Watson

# Asymmetrisches submammäres «Ekzem»

**Dr. Watson<sup>a</sup>**

<sup>a</sup> Der Autor hat zur Vermeidung von wiedererkennbaren Patientenbeschreibungen und -bildern dieses Pseudonym angenommen

## Anamnese

Eine 88-jährige Witwe kommt in die Sprechstunde mit einem seit zwei Tagen (?) bestehenden juckenden bis leicht brennenden, feuchten Ausschlag vor allem unter der linken Brust. Dabei hebt sie nur gerade den Pullover und den BH etwas an. Der Hausarzt muss viel Überzeugungsarbeit leisten, bis die Patientin endlich den Oberkörper frei macht. Erst auf die Bitte, die rechte Seite auch ansehen zu dürfen, zeigt sich, dass das Exanthem rechts wesentlich weniger ausgeprägt ist. Jetzt fällt der Groschen!

## Bekanntes Leiden

Bekannt ist, dass die Patientin seit 2010 an einer Paranoia leidet und dass sie befürchtet, man wolle sie aus der Wohnung werfen. Man rede ihr auch nach, dass sie ein Verhältnis mit einem türkischen Taxifahrer habe.

Ein MMS hat 16 Punkte ergeben; beim Uhrentest erzielte die Patientin noch 3 Punkte. Die Ätiologie der Demenz ist unklar. Daneben sind eine Sinusbradykardie und ein Status nach Hysterektomie/Adnexektomie wegen eines Adenokarzinoms bekannt.

## Fragen

Was könnte die Ursache des Exanthems sein?  
Warum ist es links viel ausgeprägter als rechts?

Die Auflösung finden Sie auf Seite 191.

---

Diese Serie steht auch anderen Autoren offen: Möchten Sie ebenfalls spezielle Fälle aus Ihrer Praxis präsentieren? Schreiben Sie uns unter [office\[at\]primary-care.ch](mailto:office[at]primary-care.ch).



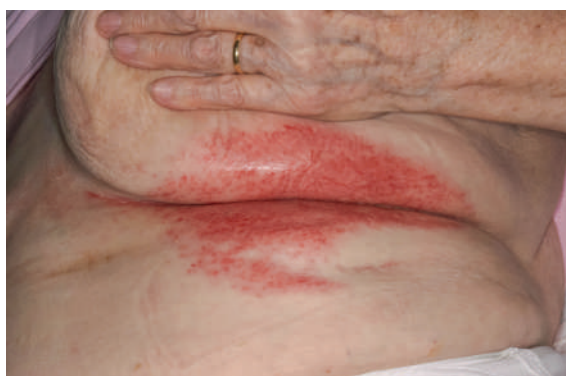

Abbildung 1: linke Brust.



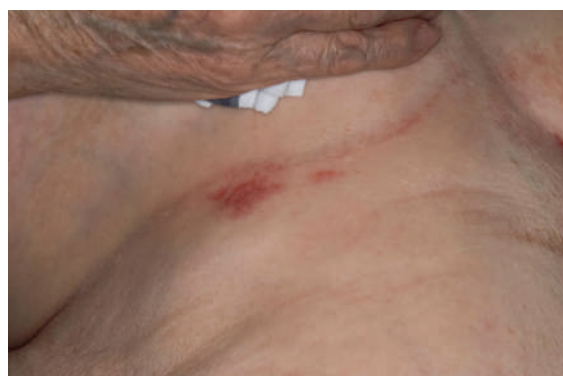

Abbildung 1: rechte Brust.