

Christoph Itin

Ist das normal?

Sehen Sie etwas Abnormes?



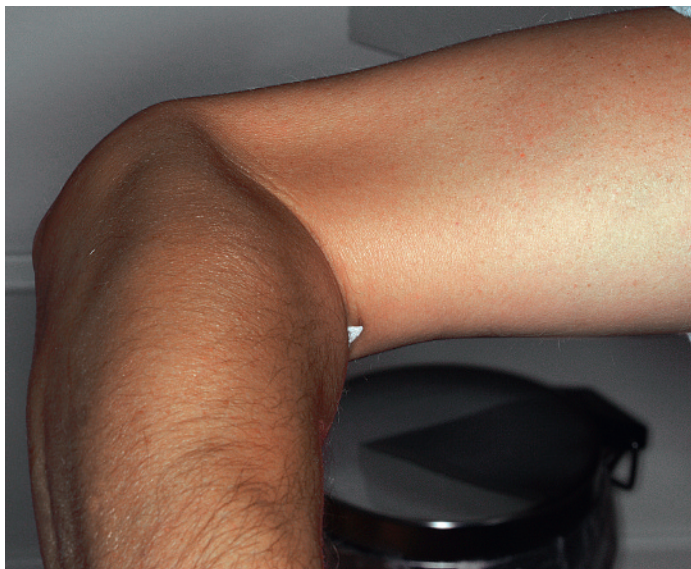

Abbildung 1
Ellbogen rechts.



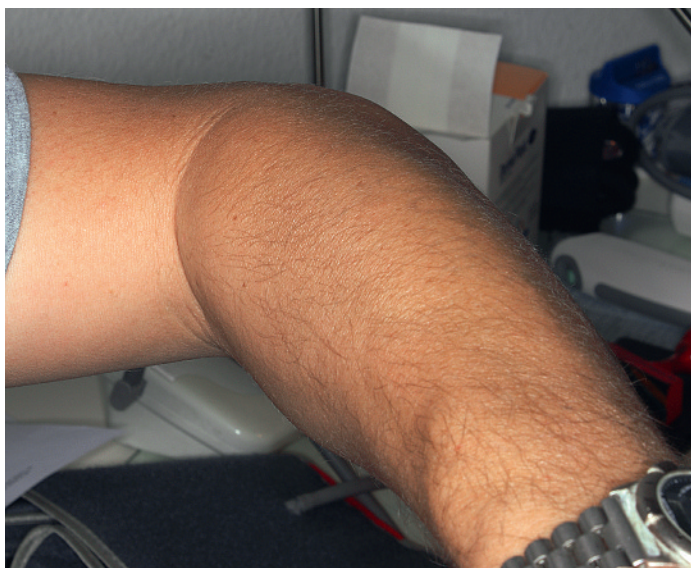

Abbildung 2
Linke, gesunde Seite.

Eine zentrale Frage in der Hausarztpraxis ist: *Was ist normal?*
→ Wenn möglich Vergleich mit der *gesunden Seite* oder eigenen entsprechenden Stelle am Körper.

Lösung:
Muskelatrophie: M. brachialis und M. brachioradialis.
Rechte Seite mit den beiden Dellen.

Selbstverständlich sind die besten Hinweise aus der Anamnese eruiert: Der 53-jährige Patient wurde vor einem Jahr an zervikaler Diskushernie C6/C7 operiert wegen Ellbogenflexionsschwäche rechts in Folge einer zervikalen Myelopathie.

Dr. med. Christoph Itin
Facharzt für Allgemeinmedizin FMH
Schwieriweg 12
4410 Liestal
christoph.itin@hin.ch