

Christoph Itin

Que c'est bizarre!

Une femme de 88 ans se présente en consultation car son ancien médecin traitant a cessé de pratiquer et elle a besoin de médicaments.

Liste des diagnostics:

- cardiopathie hypertensive,
- BPCO modérée, stade GOLD II avec exacerbations récurrentes,
- épilepsie depuis sa jeunesse, rares crises,
- maladie de Paget du fémur droit,
- ostéoporose avec fracture vertébrale.

A l'examen, je suis frappé par une voussure de son radius gauche. Cette voussure est là depuis presque 20 années, en lente progression. Pas de traumatisme à l'anamnèse, pas de douleur. A la palpation, cette voussure a la consistance de l'os, la peau qui la recouvre est normale et mobile.

De quoi s'agit-il?

Un os courbé – ostéite déformante de Paget du radius.



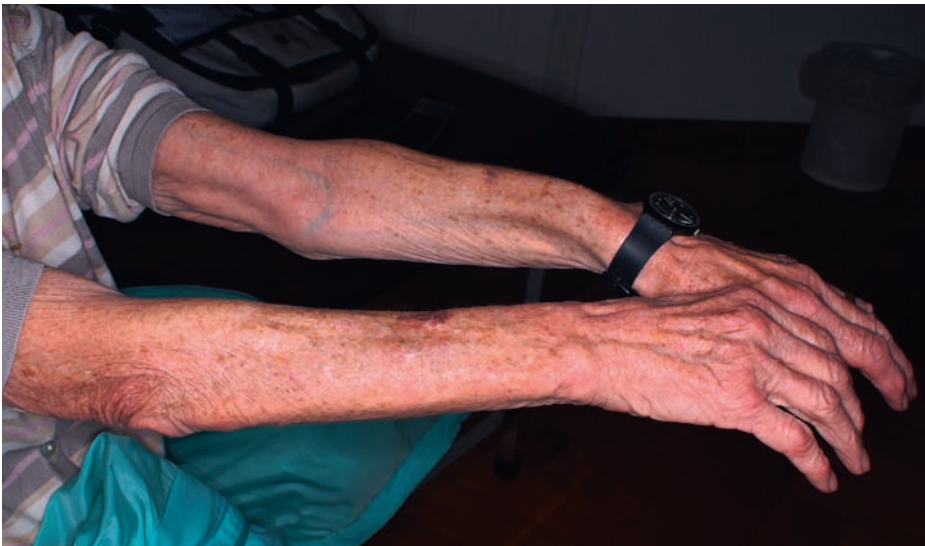

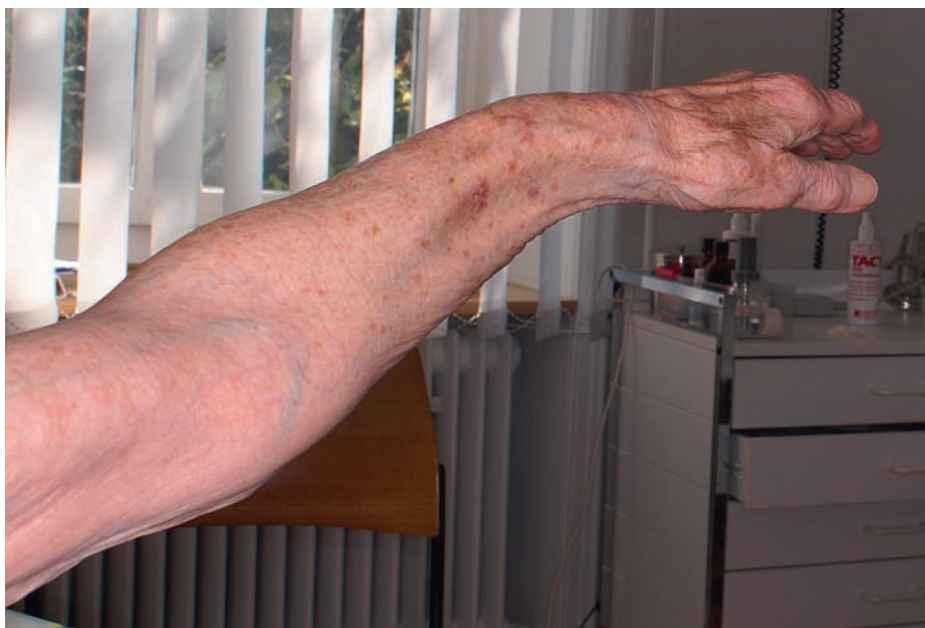

Dr Christoph Itin
 Facharzt für Allgemeinmedizin FMH
 Schwieriweg 12
 4410 Liestal
 christoph.itin@hin.ch